EXPLORACIÓN GÁNGLIOS LINFÁTICOS

1 Ganglio Mandibular



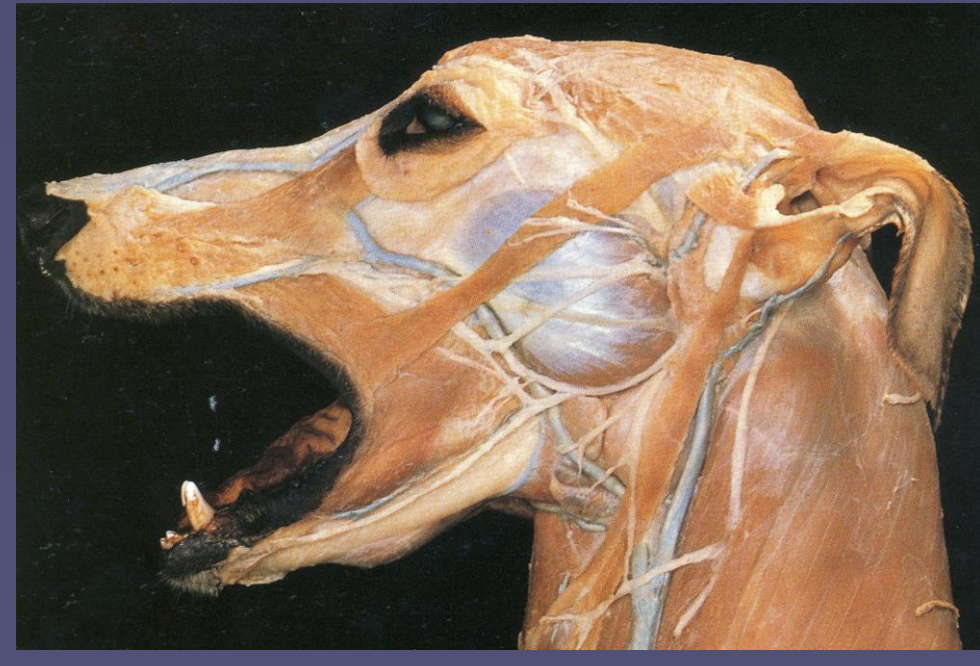

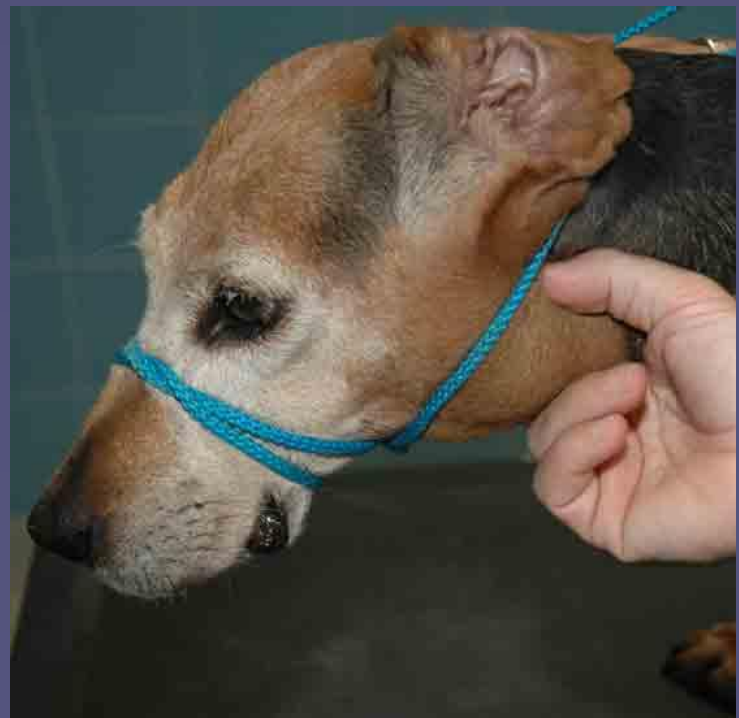

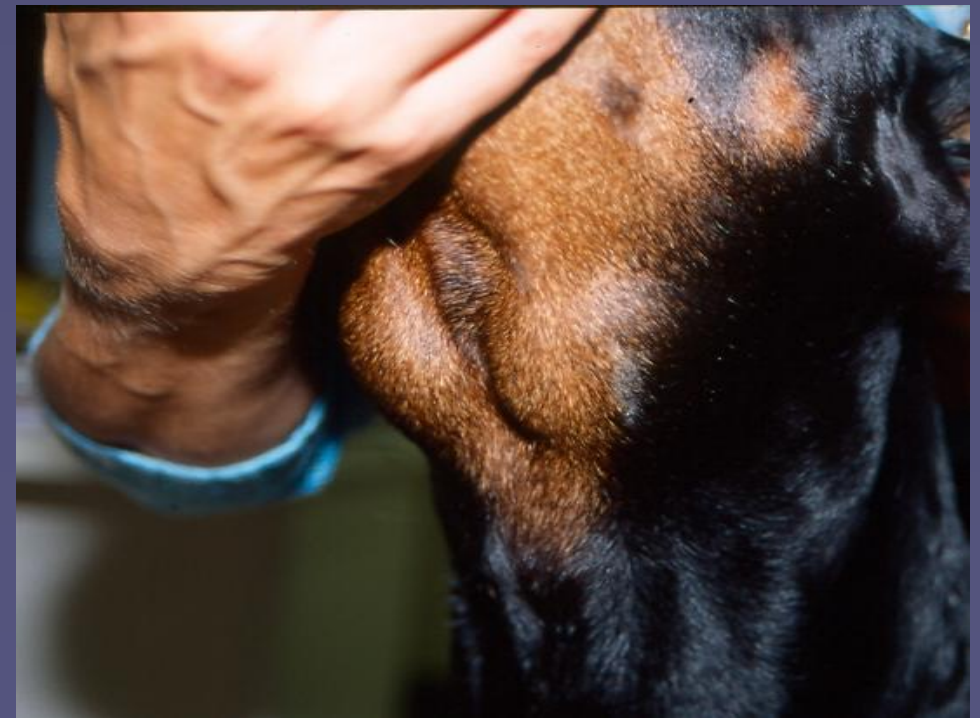

2 Ganglio Retrofaríngeo



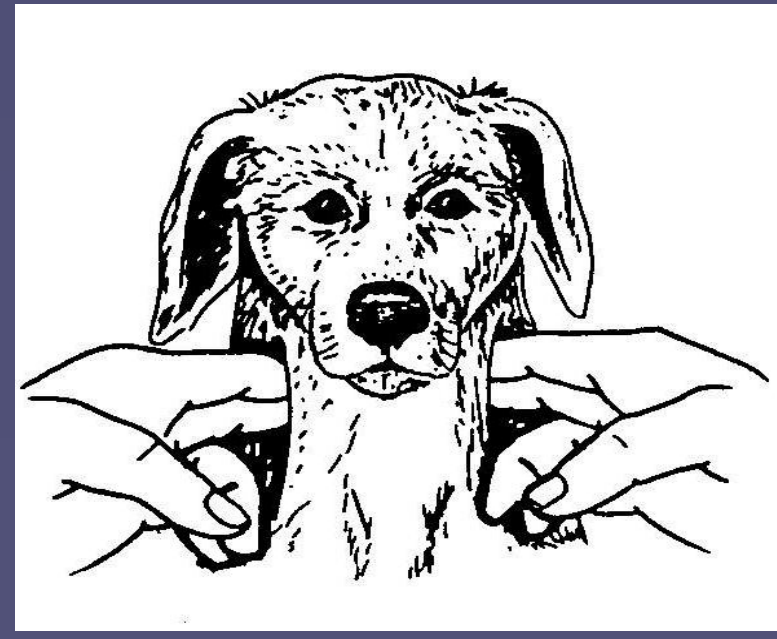

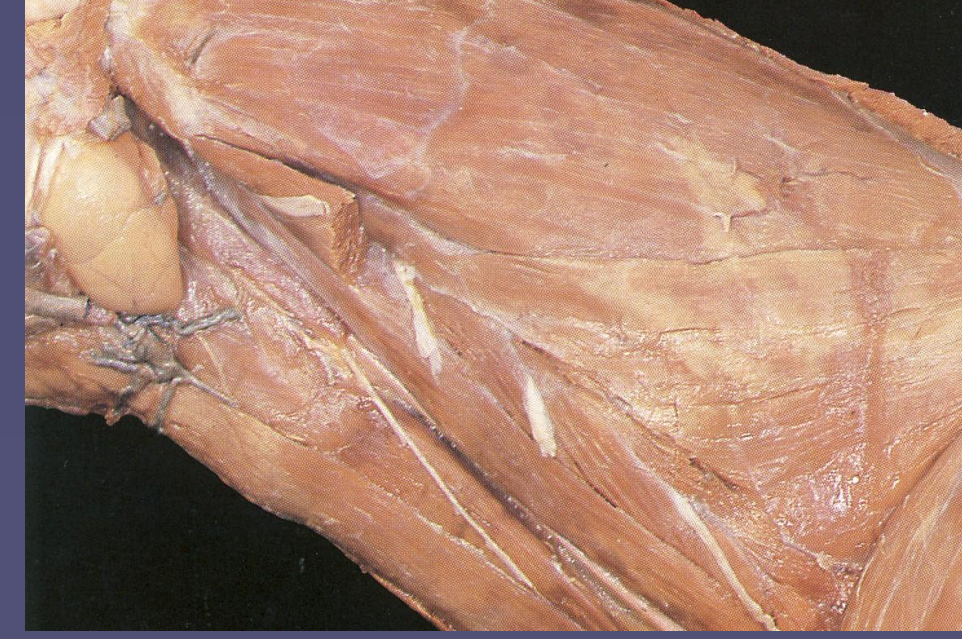

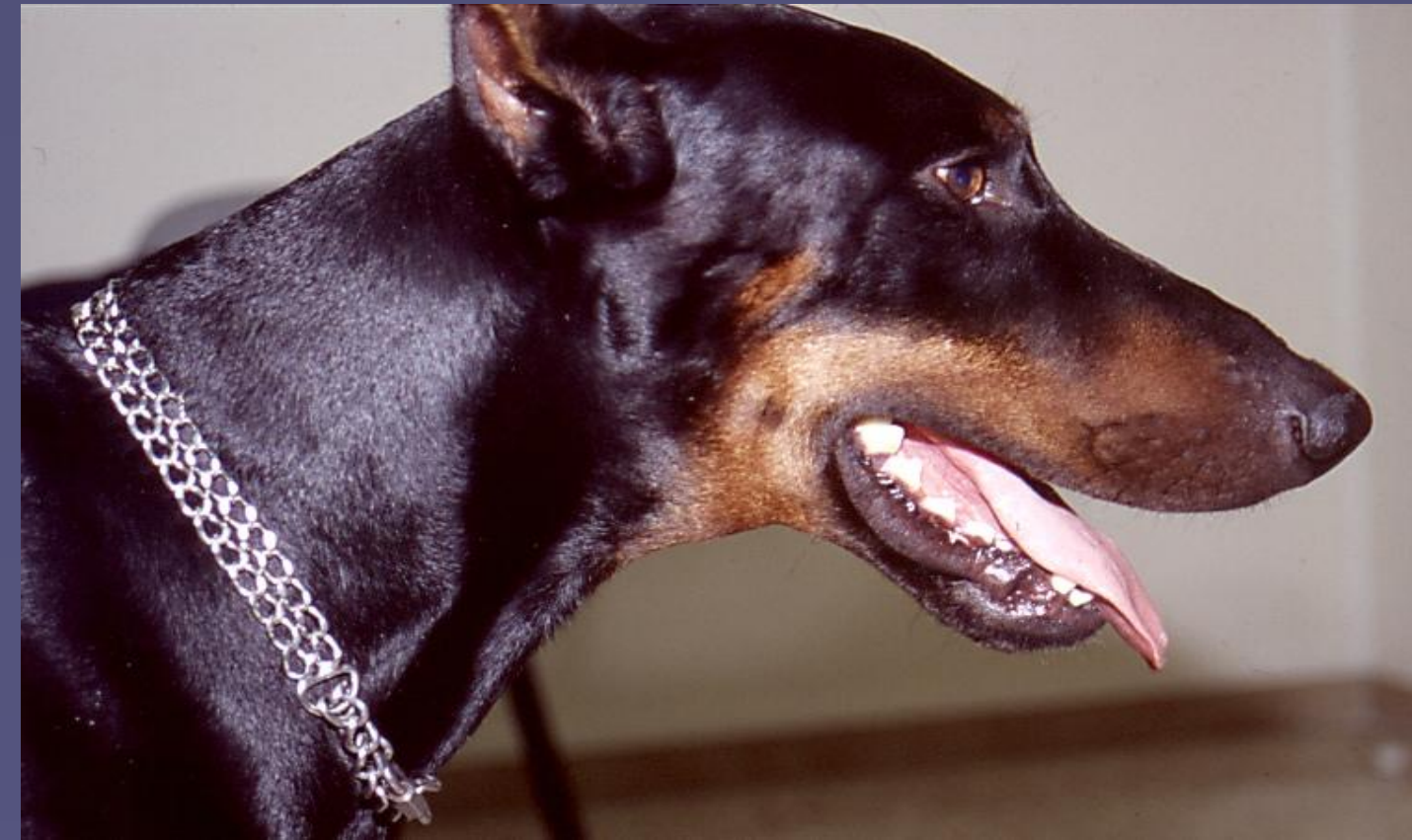

6 Ganglio Inguinal



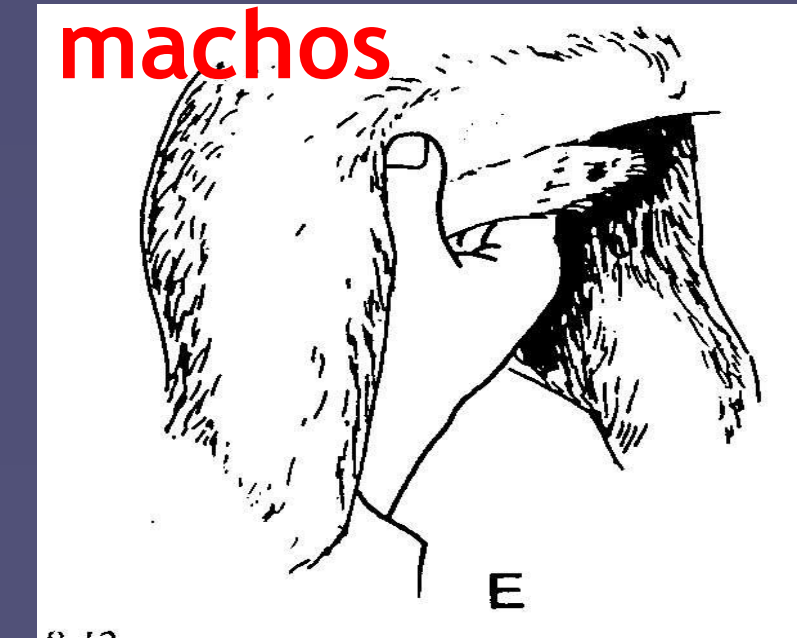

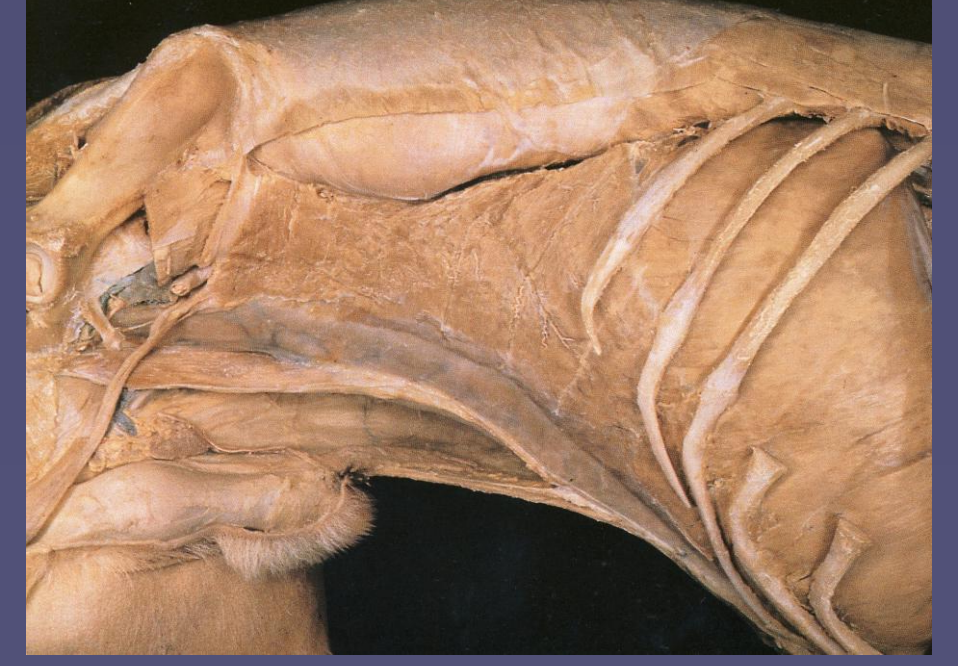

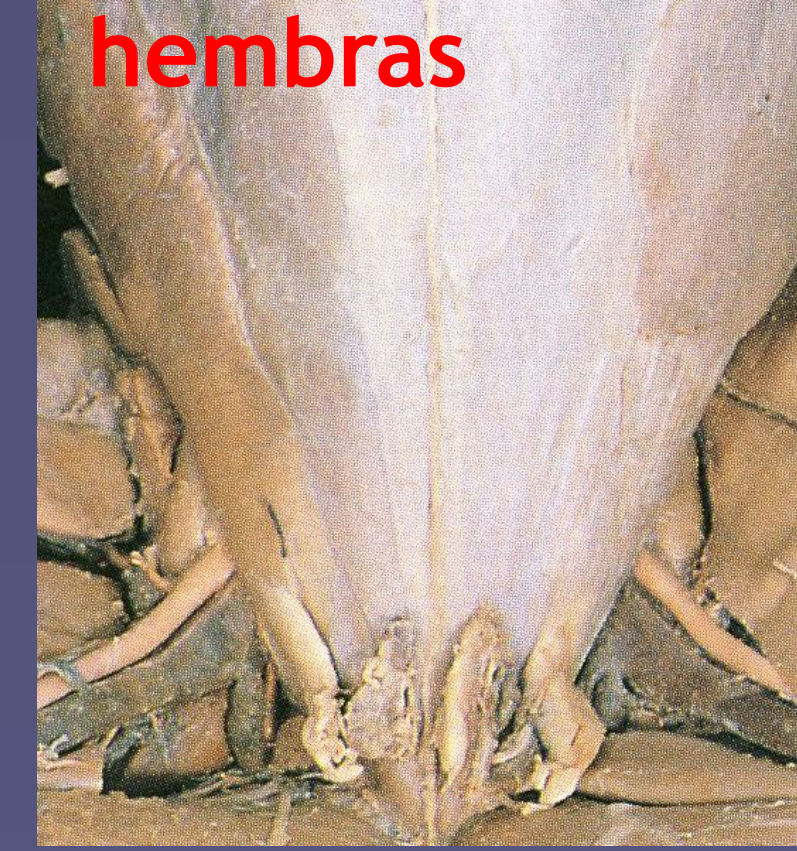

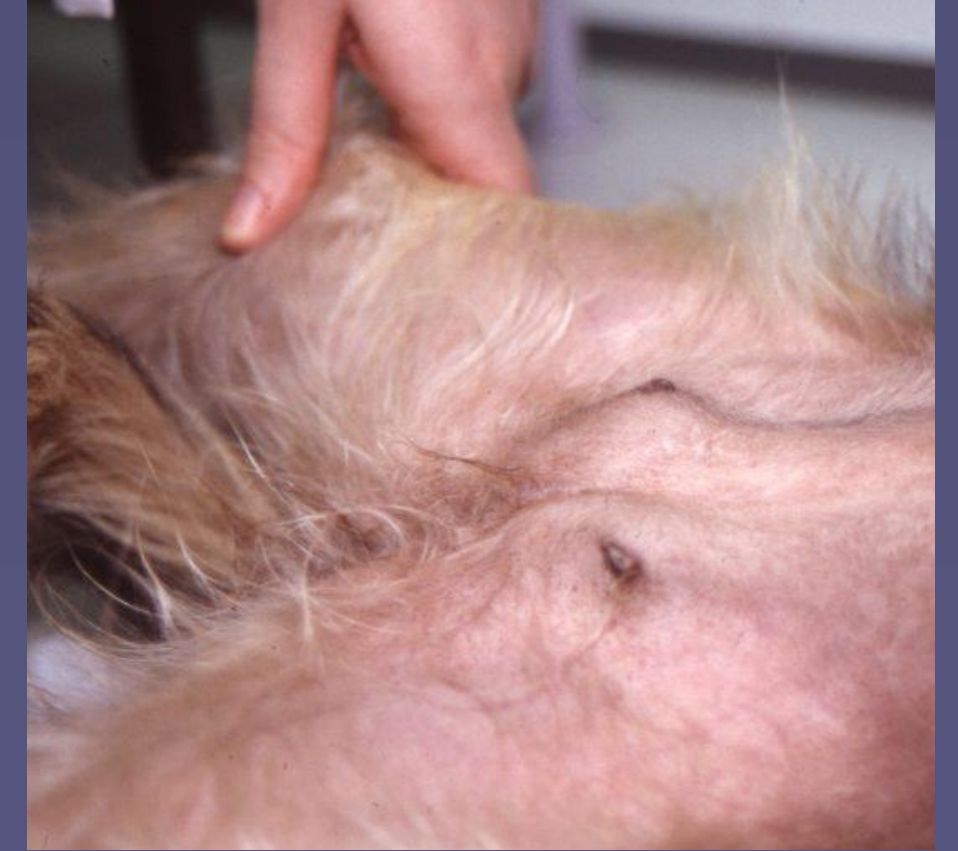

3 Ganglio Preescapular



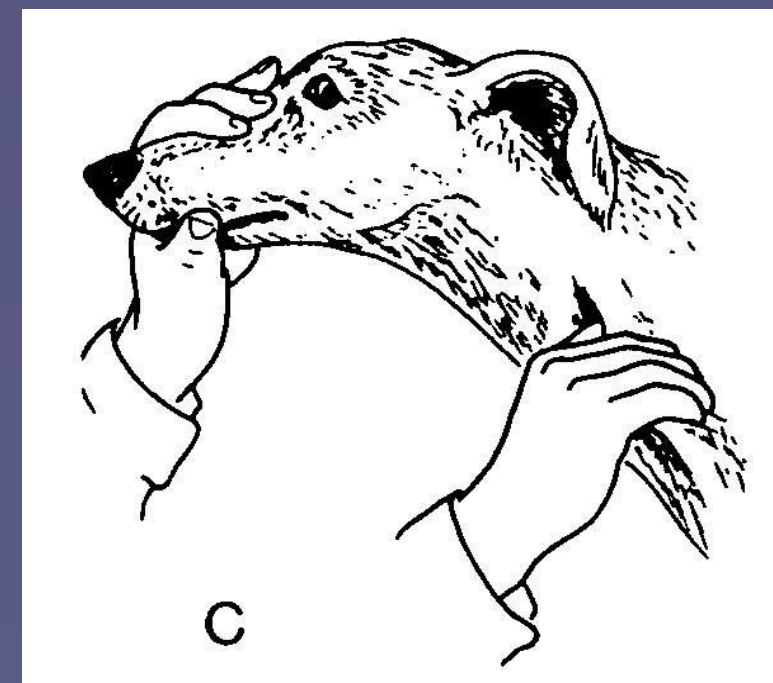

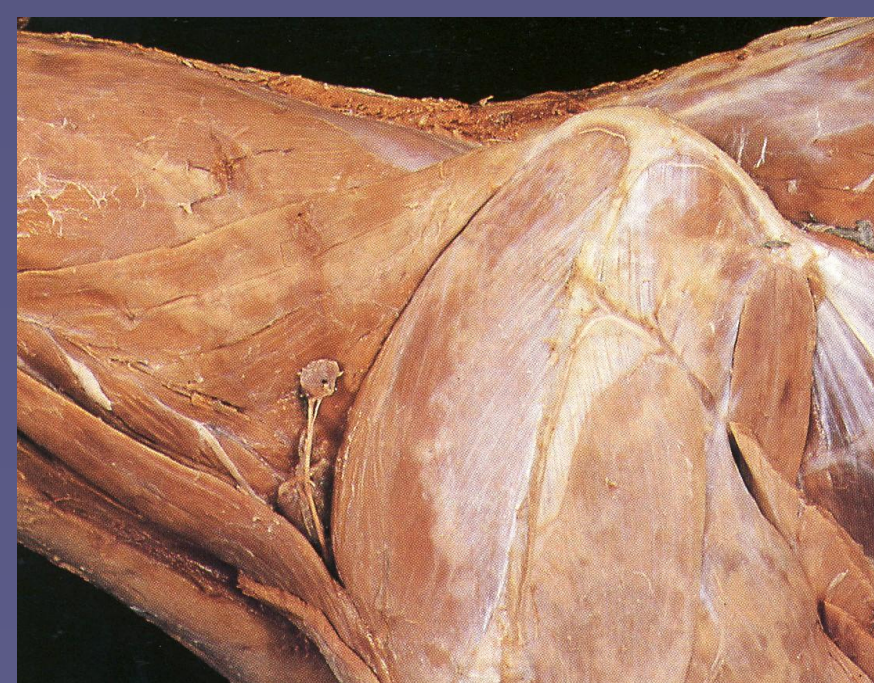

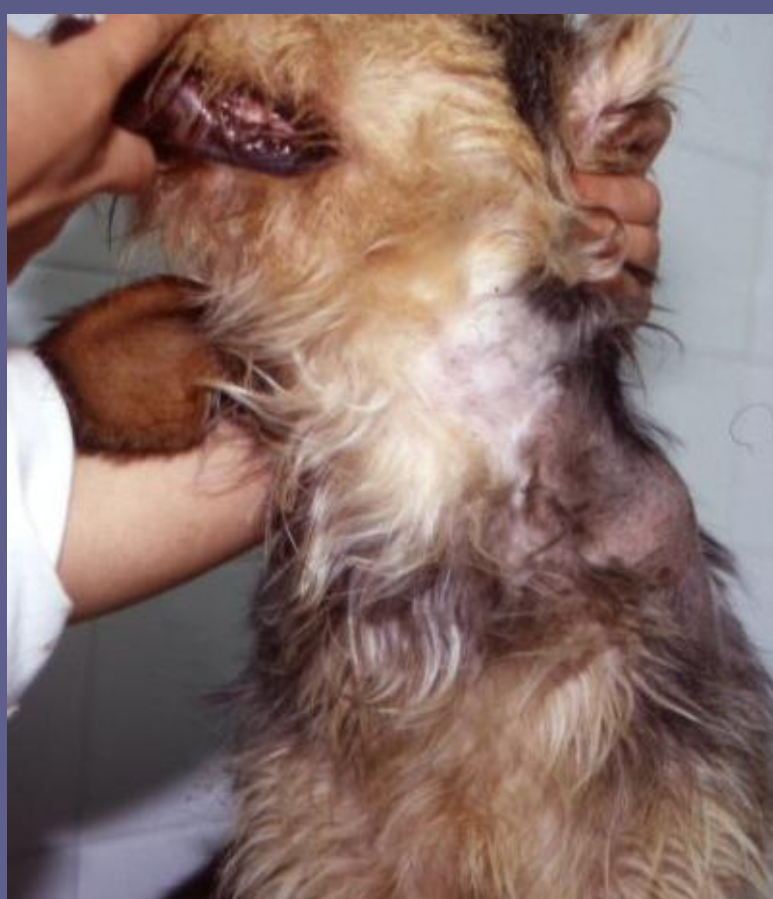

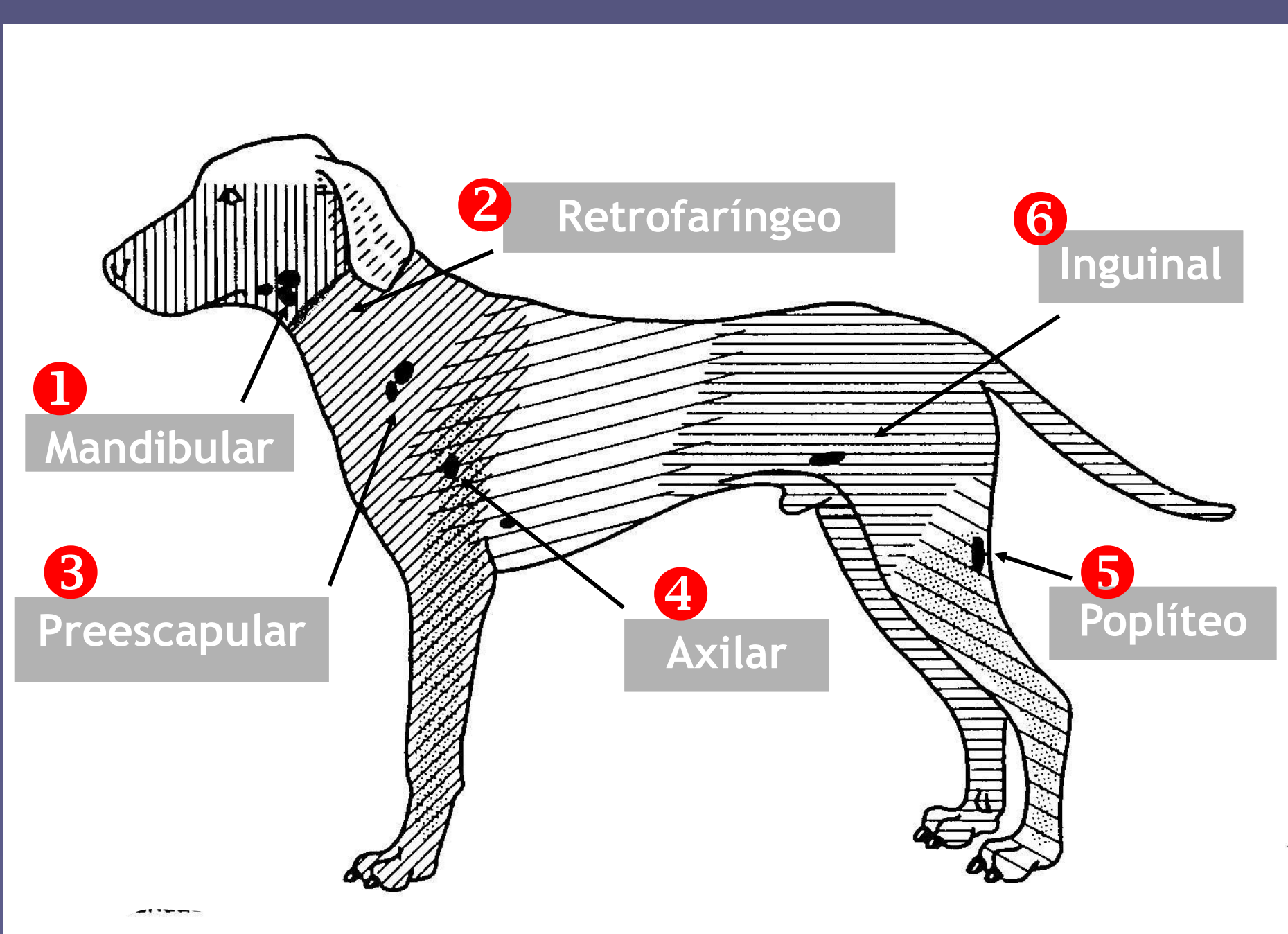

➤ Palpación
(simétrica y bilateral)

valorar

Tamaño
Forma
Consistencia
Dolor
Adherencias

En gato...

- Similar al perro
- Presencia de ganglios accesorios palpables cuando están infartados



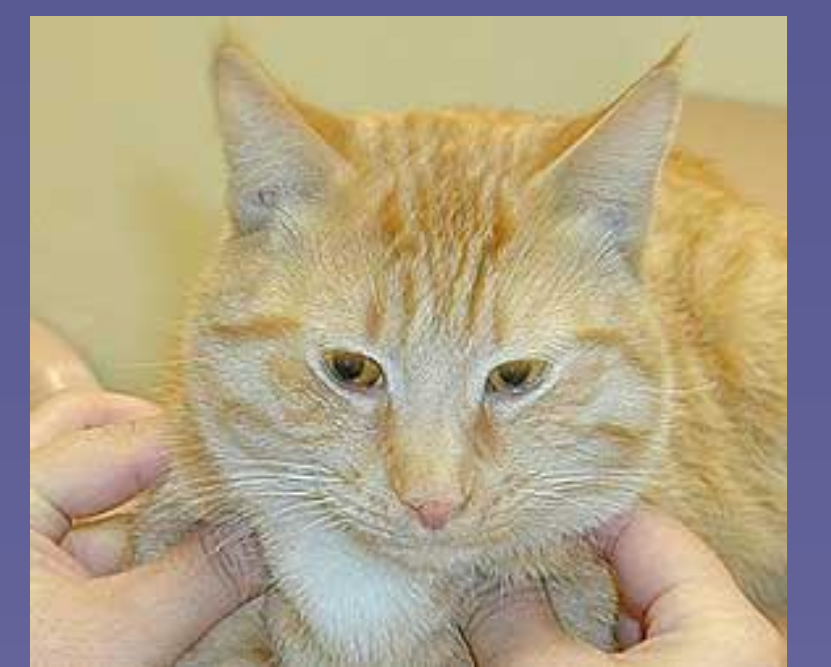

Gl mandibular

Gl preescapular



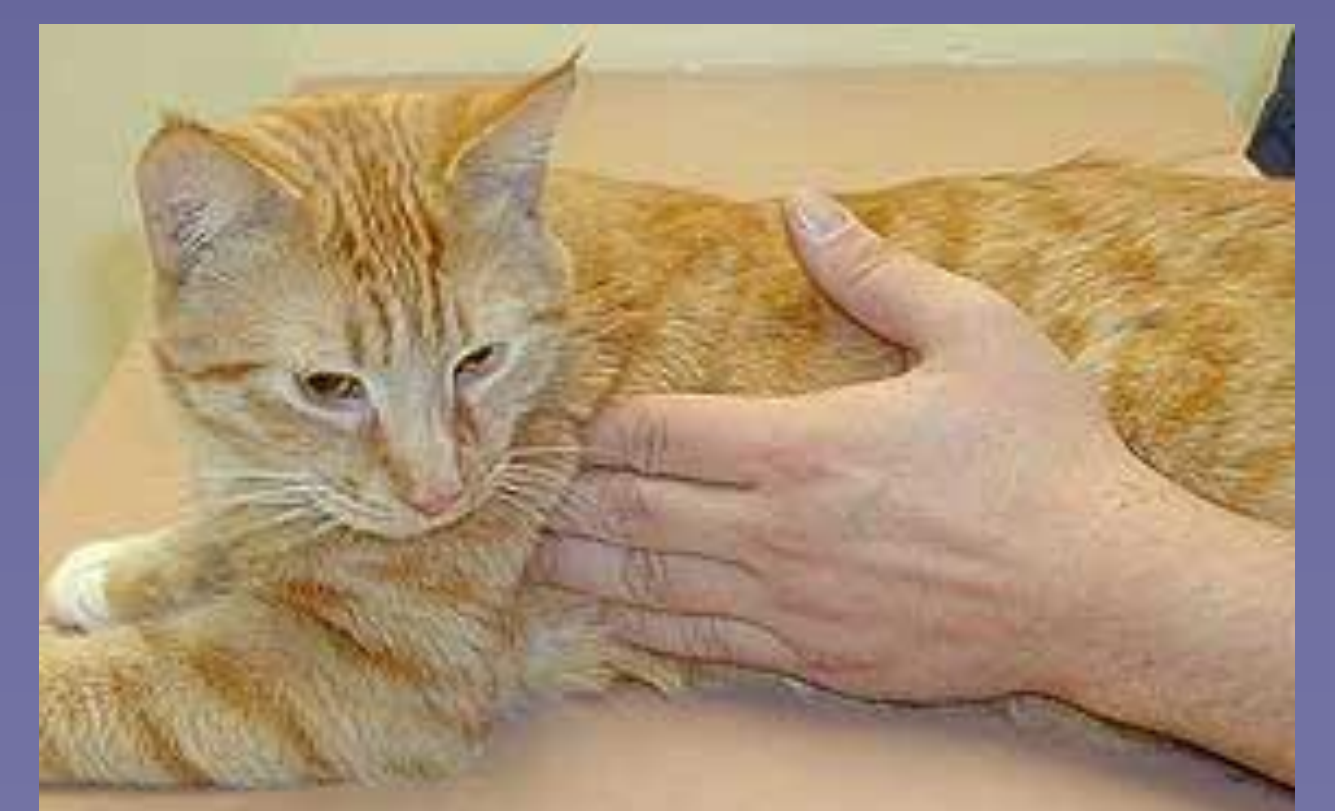

Gl axilar

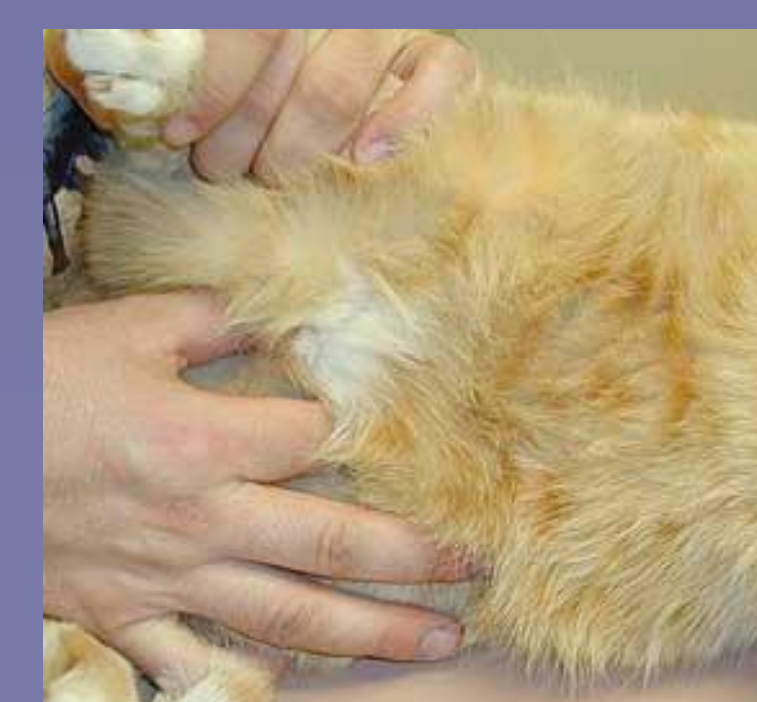

Gl inguinal



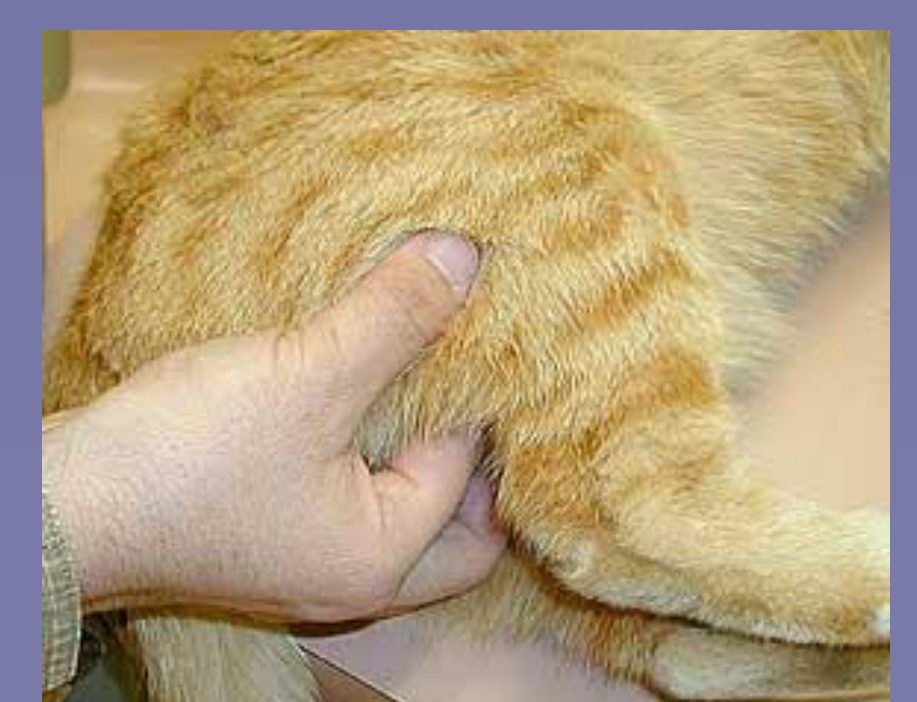

Gl poplíteo

4 Ganglio Axilar



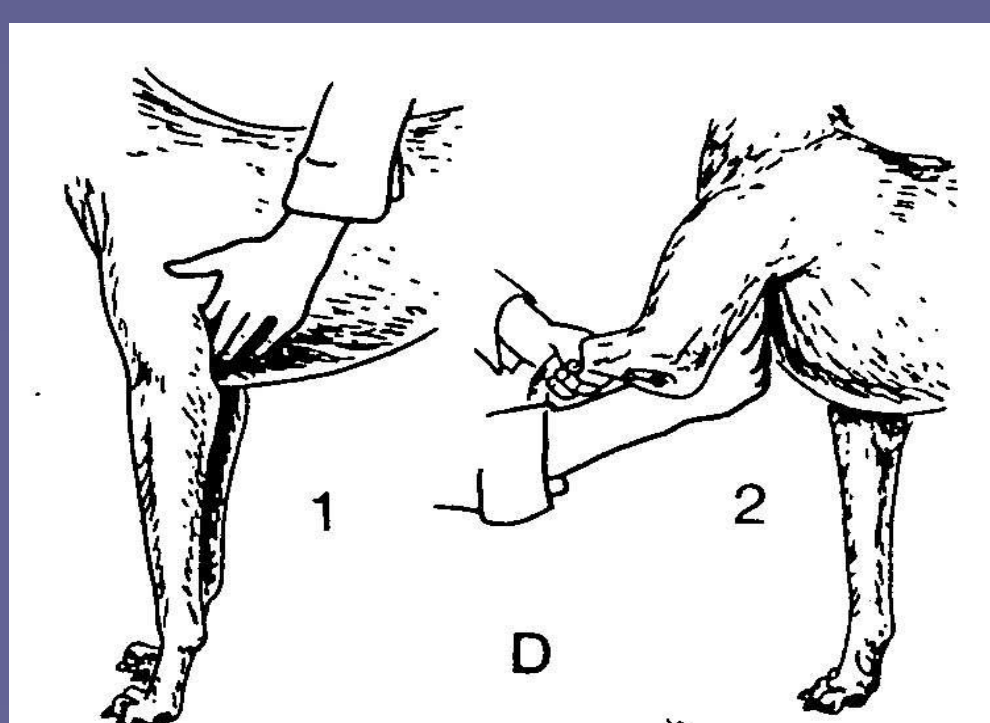

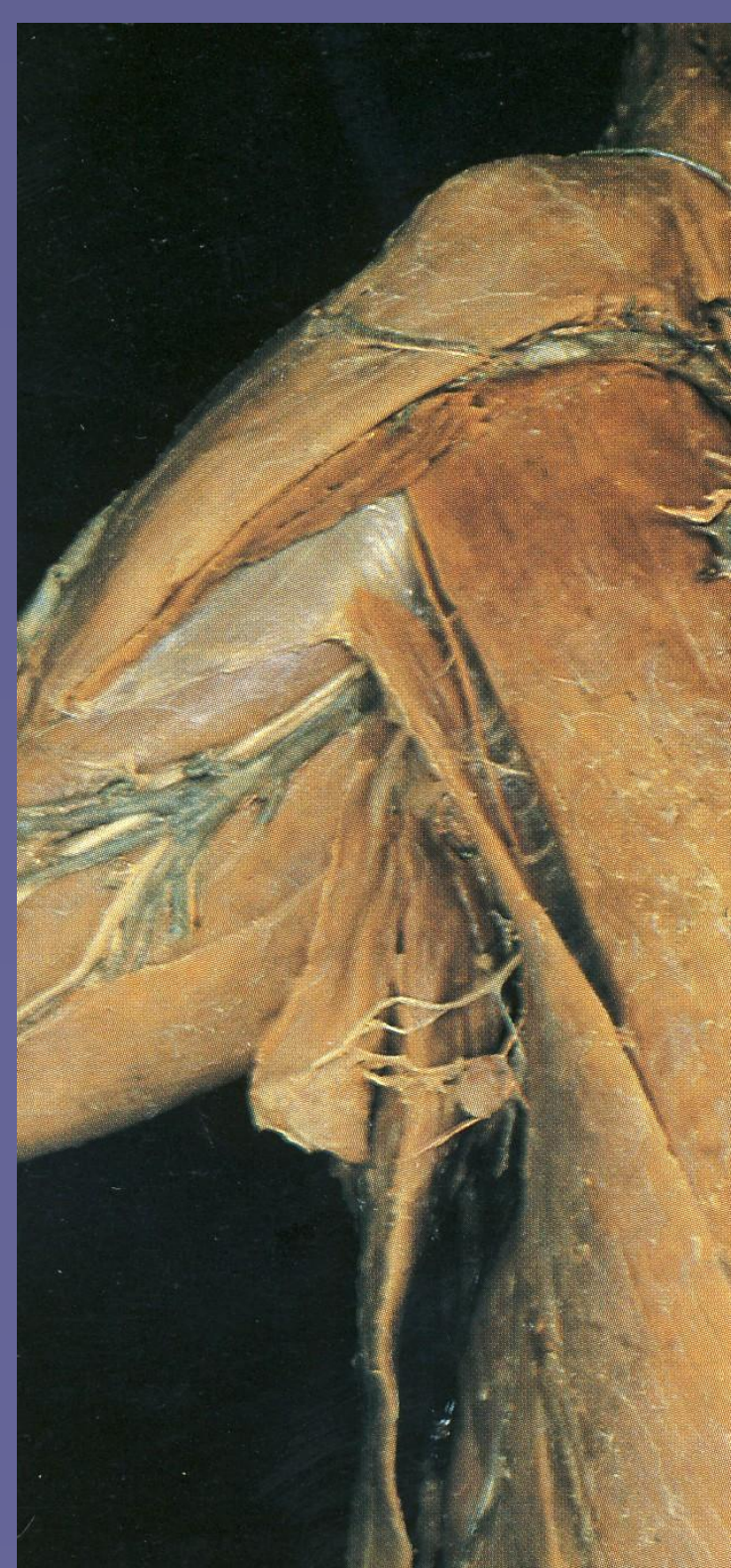

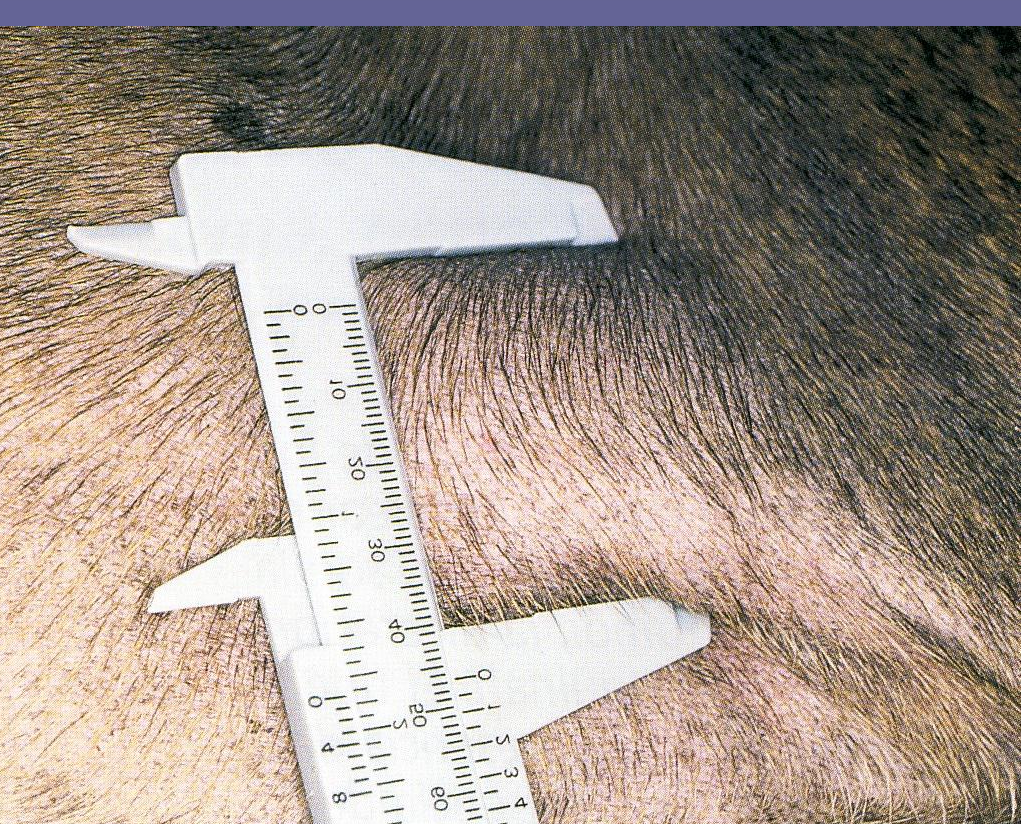

5 Ganglio Poplíteo

