EXPLORACION DE LA CABEZA: Oídos, Fosas nasales, senos, boca

Disciplina de Propedéutica Clínica
Facultad de Veterinaria



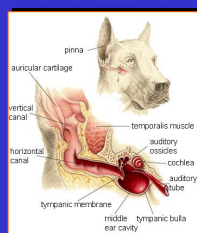

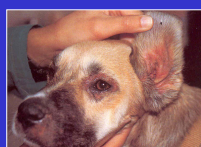

Otitis aguda



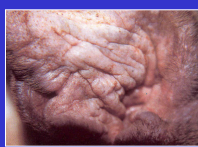

Otitis crónica



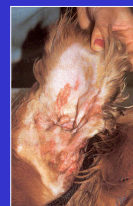

Otitis purulenta con ulceración por *Pseudomonas*



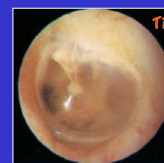

Timpano normal



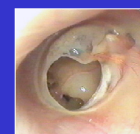

Rotura



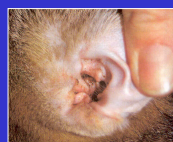

"Posas de café": decaros



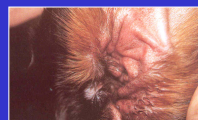

Otitis ceruminosa



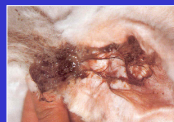

Otitis purulenta: *Malassezia* spp



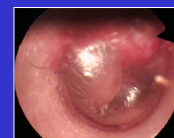

Inflamación



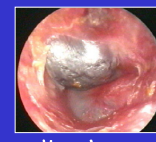

Hematoma



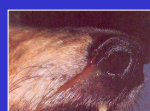

Flujo purulento



Epistaxis



Flujo mucopurulento

Sinusitis



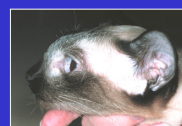

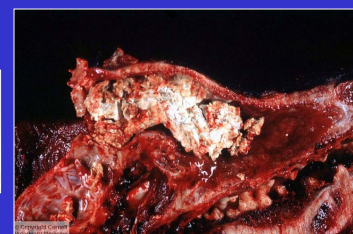

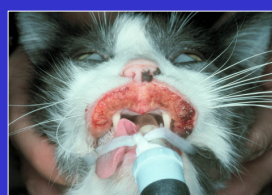

Queilitis



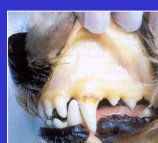

Ictérico



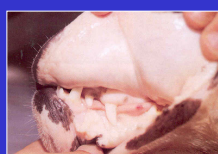

Pálido



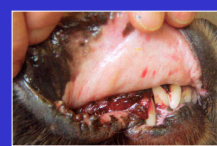

Petequias



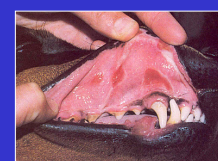

Congestivo con úlceras



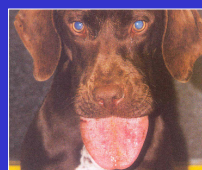

Glositis



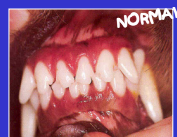

Mordida "en tijera"



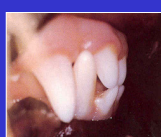

Mordida "en pinza"



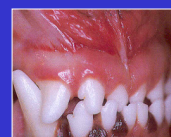

Mordida "cruzada"



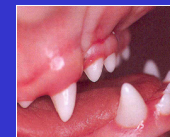

Braquignatismo



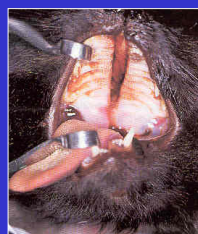

Fisura palatina



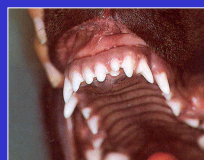

Poliodontia



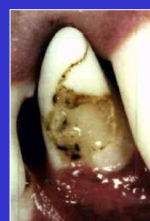

Pérdida de esmalte



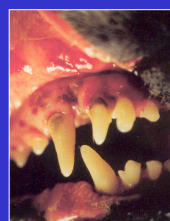

Acúmulo de sarro



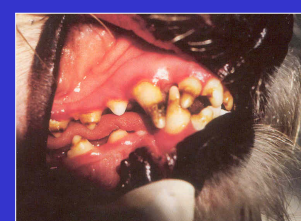

Gingivitis



Sialorrea



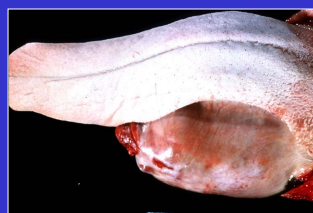

Ránula



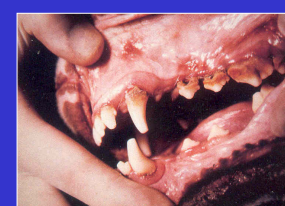

Enfermedad periodontal