EXPLORACIÓN DEL APARATO DIGESTIVO EN VACUNO

INSPECCIÓN - Contornos abdominales



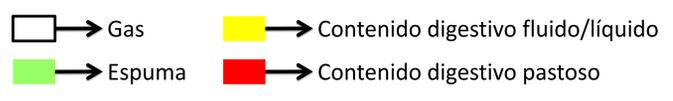

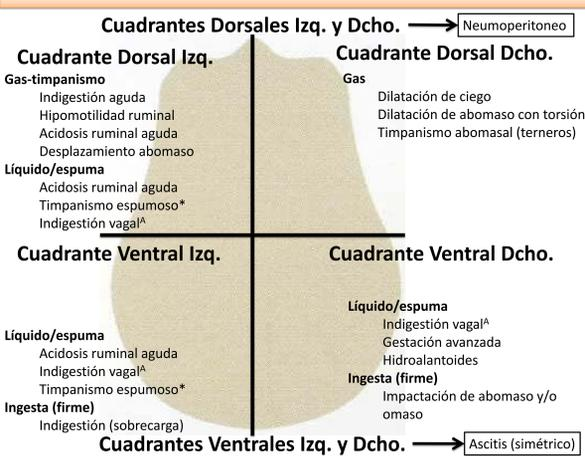

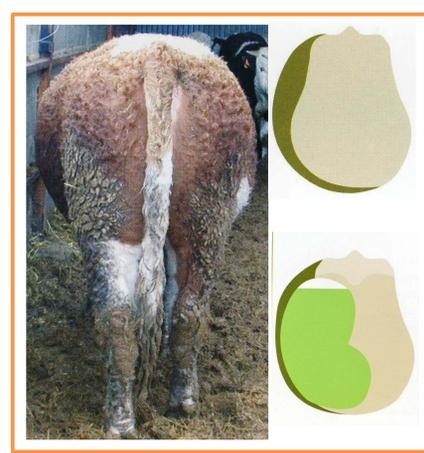

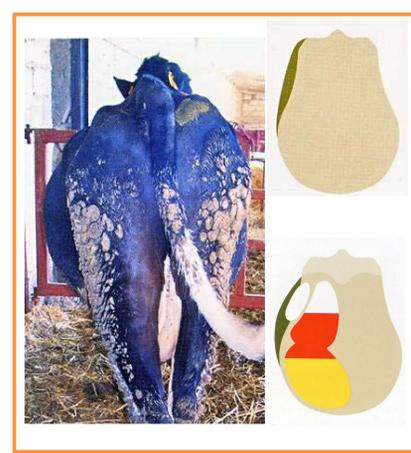

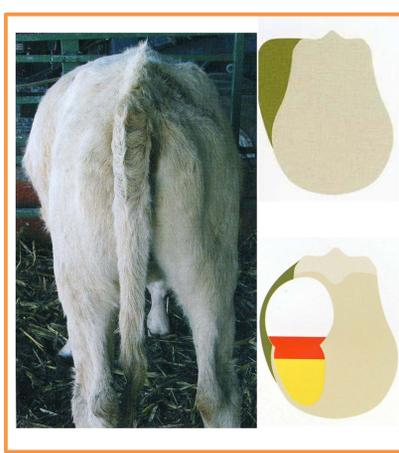

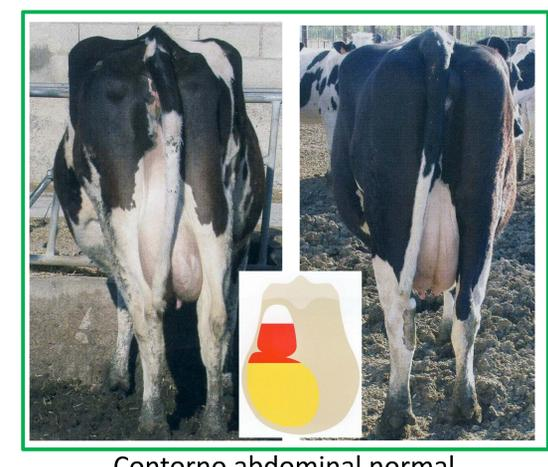

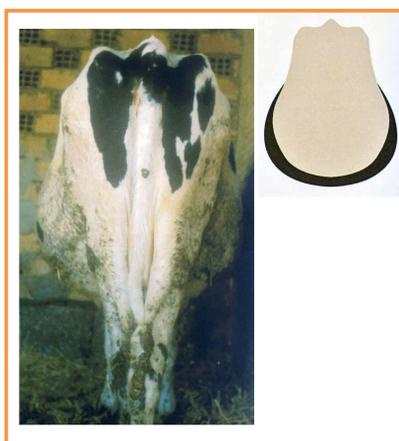

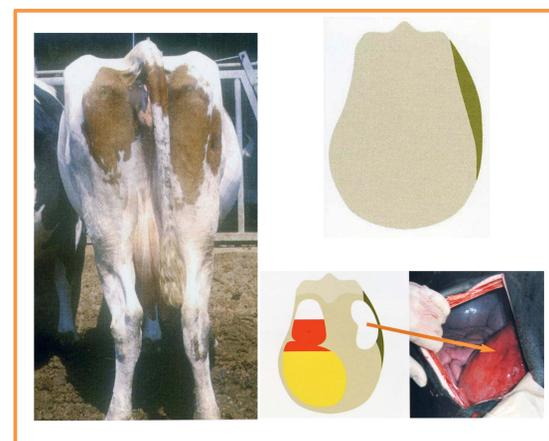

EXAMEN DE LAS HECES

Valorar: Volumen, Color, Olor, Consistencia, pH y Estado de digestión de los alimentos.

Consistencia → Depende del contenido de agua de la ración → Comparar las heces un animal con las heces del colectivo



Grado de digestión de los alimentos



Sangre en heces



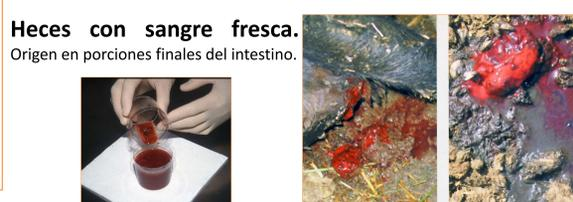

Imágenes tomadas de:

- Cebrián, LM *et al.* (2005). **La exploración clínica del ganado vacuno.** Ed. Servet, Zaragoza.
- Friedrich, A *et al.* (2008). **Propädeutikskript zur Vorlesung und Anleitung zu den praktischen Übungen.** Klinik für Wiederkäuer der Ludwig-Maximilians-Universität München.
- Zaaljer, D *et al.* (2000). **Het scoren van de pensvulling bij melkkoeien.** In Hulslen, J. (2007); **Cow Signals, el lenguaje de las vacas.** Ediciones Técnicas Reunidas, Madrid.
- Unidade Docente de Propeútica Clínica e Patoloxía Xeral. Departamento de Patoloxía Animal. Universidade de Santiago de Compostela.